



Revista de la Asociación Argentina de Ortopedia y Traumatología

ISSN: 1852-7434

publicaciones@aaot.org.ar

Asociación Argentina de Ortopedia y Traumatología
Argentina

Royo Agustín, María; Castro Sauras, Ángel; Urgel Granados, Alejandro C.; García Fuentes, Jorge; Ibarra Reyes, Leticia; Ranera García, Miguel
Seudoaneurisma de la arteria femoral lateral: revisión sistemática a propósito de una complicación infrecuente en pacientes con fracturas pertrocantericas

Revista de la Asociación Argentina de Ortopedia y Traumatología, vol. 87, núm. 1, 2022, Enero-Febrero, pp. 95-110
Asociación Argentina de Ortopedia y Traumatología
Argentina

DOI: <https://doi.org/10.15417/issn.1852-7434.2022.87.1.1426>

- Número completo
- Más información del artículo
- Página de la revista en redalyc.org



Seudoaneurisma de la arteria femoral lateral: revisión sistemática a propósito de una complicación infrecuente en pacientes con fracturas pertrocantericas

María Royo Agustín, Ángel Castro Sauras, Alejandro C. Urgel Granados, Jorge García Fuentes, Leticia Ibarra Reyes, Miguel Ranera García

Servicio de Cirugía Ortopédica y Traumatología, Hospital Obispo Polanco, Teruel, España

RESUMEN

Introducción: Se presenta un caso clínico de pseudoaneurisma de la arteria femoral circunfleja lateral secundario a una fractura pertrocanterica de cadera. **Materiales y Métodos:** Como el cuadro y su localización son infrecuentes, se llevó a cabo una revisión bibliográfica sistematizada que incluyó todos los casos publicados sobre esta enfermedad (n = 40) en los últimos 15 años. **Resultados:** No se hallaron asociaciones estadísticamente significativas entre ninguna de las variables estudiadas. Sin embargo, parece existir cierto consenso en mantener una alta sospecha clínica para una intervención precoz y así obtener mejores resultados. Tanto su etiología como su localización se relacionan con la morfología de la fractura, el gesto quirúrgico y el material de osteosíntesis. Asimismo, hay una tendencia mayor a utilizar la angiografía para el diagnóstico y la localización del pseudoaneurisma. **Conclusiones:** Nuestra paciente es el primer caso de resolución espontánea. Es fundamental conocer esta complicación tan poco frecuente para optimizar los resultados terapéuticos. Esta revisión, la más reciente sobre el tema, es muy útil para enumerar y subrayar los aspectos más importantes sobre el manejo y la prevención de los pseudoaneurismas secundarios a una fractura de cadera.

Palabras clave: Fractura de cadera; aneurisma falso; arteria femoral; caso clínico; revisión sistemática.

Nivel de Evidencia: IV

Lateral Femoral Artery Pseudoaneurisms: A Case Report and Systematic Review of a Rare Complication of Pertrochanteric Fractures

ABSTRACT

Introduction: We present a case of a lateral circumflex femoral artery pseudoaneurysm associated with pertrochanteric hip fracture. **Materials and Methods:** We performed a systematic review considering all cases published in the last 15 years about this pathology (n=40). **Results:** No statistically significant associations were found between any of the variables studied. However, there seems to be some consensus in maintaining a high clinical suspicion for early intervention, thus obtaining better outcomes. Both its etiology and location are related to the morphology of the fracture, the surgical procedure, and the osteosynthesis material. Likewise, there is a greater tendency to use CT angiography for the diagnosis and localization of the pseudoaneurysm. **Conclusion:** Our patient is the first reported case of spontaneous resolution. Knowing this rare complication is essential to optimize therapeutic results. This review, the most recent on the subject, is very useful in listing and highlighting the most important aspects of the management and prevention of pseudoaneurysms secondary to hip fracture.

Key words: Hip fractures; pseudoaneurysm; femoral artery; case report; systematic review.

Level of Evidence: IV

Recibido el 31-8-2021. Aceptado luego de la evaluación el 29-11-2021 • Dra. MARÍA ROYO AGUSTÍN • maria91teruel@gmail.com   <https://orcid.org/0000-0001-6556-3259>

Cómo citar este artículo: Royo Agustín M, Castro Sauras Á, Urgel Granados AC, García Fuentes J, Ibarra Reyes L, Ranera García M. Seudoaneurisma de la arteria femoral lateral: revisión sistemática a propósito de una complicación infrecuente en pacientes con fracturas pertrocantericas. *Rev Asoc Argent Ortop Traumatol* 2022;87(1):95-110. <https://doi.org/10.15417/issn.1852-7434.2022.87.1.1426>

INTRODUCCIÓN

Las fracturas de cadera son una de las fracturas por fragilidad más frecuentes, y se espera que su incidencia aumente en el futuro.¹ Entre las posibles alternativas terapéuticas, la fijación mediante enclavado trocantérico es un proceso habitual y ampliamente descrito en la bibliografía.²

El pseudoaneurisma se puede definir como un hematoma pulsátil repermeabilizado y encapsulado, en comunicación con la luz de un vaso dañado. Su origen se encuentra en la rotura de la pared arterial por procesos inflamatorios, traumáticos o iatrogénicos. Sin embargo, son poco frecuentes en el ámbito de la cirugía ortopédica en general y, en particular, como complicación de esta técnica.³ No obstante, se ha descrito que los pseudoaneurismas son la complicación vascular más frecuente asociada a la fractura de cadera. También, que los de la región pertrocanterica suelen tener más relación con la propia fractura; en cambio, los de la región subtrocantérica se asocian a causas iatrogénicas, como el uso de separadores, el brocado del tornillo distal o la colocación de un tornillo demasiado largo.⁴

Se presenta a una paciente con un falso aneurisma arterial (o pseudoaneurisma) de la arteria femoral tras una fractura pertrocanterica de fémur. A propósito de este caso, se llevó a cabo una revisión bibliográfica sobre las complicaciones vasculares de este tipo después de una fractura de cadera. Nuestro objetivo fue determinar cuál es el manejo más estandarizado y las características comunes de los casos para optimizar los resultados.

MATERIALES Y MÉTODOS

Caso clínico

Mujer de 83 años que reside en una institución y acude a nuestro Centro con rotación y acortamiento de la extremidad inferior izquierda luego de sufrir una caída accidental. En la evaluación general, en el Departamento de Urgencias, la paciente estaba consciente, pero desorientada en tiempo y espacio. No presentaba otros hallazgos patológicos. Los antecedentes personales destacables eran una fractura de cadera contralateral el año anterior, hipertensión arterial crónica, hipercolesterolemia y deterioro cognitivo moderado.

En un estudio radiográfico, se observó una fractura pertrocanterica de fémur proximal izquierdo 31A2 según la clasificación AO. El 21 de marzo de 2018, había sido sometida a una reducción cerrada y osteosíntesis de la fractura con clavo TFNA™ (DePuy-Synthes Companies, CO, EE.UU.) de 170 mm de largo, 10 mm de diámetro de grosor y ángulo cervicodistal de 125°. Evolucionó favorablemente y requirió dos transfusiones de concentrados de hemáties, recibió el alta a los cinco días del ingreso, sin otras complicaciones.

En el control de las cuatro semanas, no tenía dolor inguinal ni se observaron complicaciones en la evaluación radiográfica. Sin embargo, refería dolor a la palpación con tumefacción en la cara medial del muslo izquierdo y edema generalizado en la extremidad inferior izquierda, dentro de la normalidad en la evolución de un paciente sometido a una cirugía por fractura de cadera. No se detectaron fluctuaciones, tumoraciones pulsátiles, signos de sobreinfección ni exudado activo o trombosis.

No obstante, a los dos meses de la cirugía, se apreció una disminución del edema de la extremidad y se identificó una masa de aproximadamente 10 cm de diámetro a la palpación, de aspecto fusiforme, elástica y móvil, sin latido ni signos pulsátiles evidentes. Ante estos hallazgos, se decidió completar la evaluación con una tomografía computarizada con contraste (2 de julio de 2018) (Figura 1) en la que se detectó un pseudoaneurisma de 4 cm de diámetro parcialmente trombosado en la región anterolateral del muslo izquierdo, a la altura del tornillo de bloqueo distal del clavo endomedular. Este contactaba por debajo con un vaso, probablemente arterial por las características de la lesión, que podía corresponder por su trayecto a una rama descendente de la arteria circunfleja femoral lateral que se origina en la arteria femoral profunda (AFP).

La paciente fue derivada a un hospital de referencia para ser examinada por Cirugía Vascular. El 28 de septiembre de 2018, se le practicó una arteriografía del sector femoral izquierdo por vía femoral derecha con la intención de realizar la embolización del pseudoaneurisma en el muslo, no se identificaron imágenes arteriográficas compatibles con aneurismas en el sector femoral (Figura 2).

Posteriormente, se realizó una ecografía y se comprobó la trombosis del aneurisma sin registro Doppler en su interior. La paciente fue dada de alta tras 24 h de reposo, se retiró el vendaje compresivo inguinal derecho sin hematoma o masa pulsátil. Tras dos años de seguimiento, la paciente no tiene síntomas.



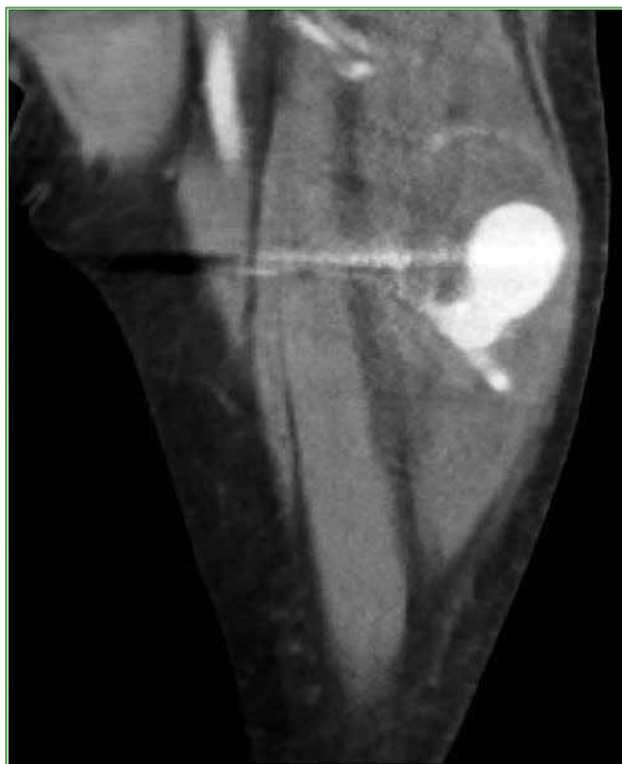

Figura 1. Angiotomografía del seudoaneurisma dependiente del territorio lateral de la arteria femoral profunda.



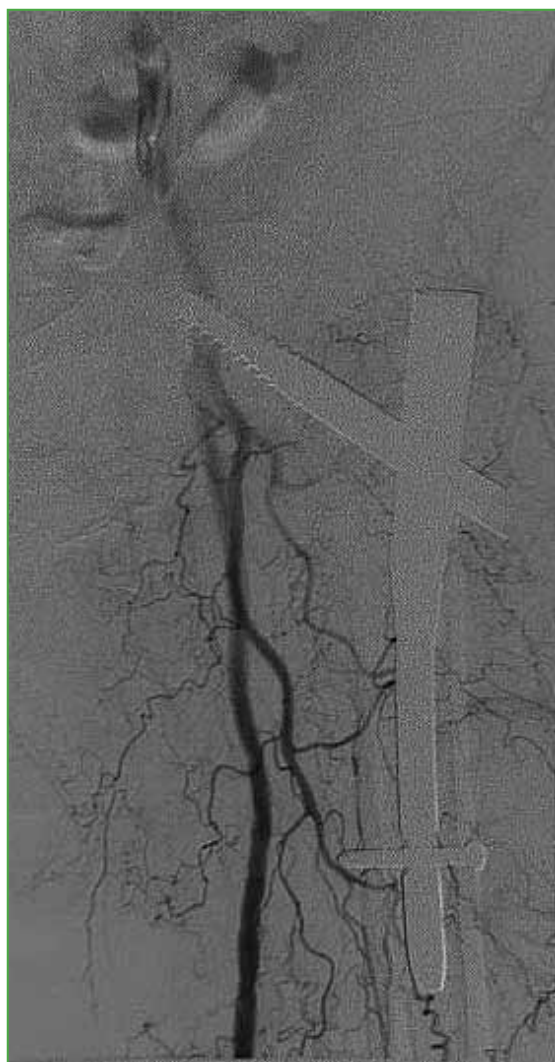

Figura 2. Arteriografía que revela la falta de una imagen compatible con seudoaneurisma y la osteosíntesis con el clavo endomedular.

Búsqueda sistematizada

En el primer trimestre de 2020, se llevó a cabo una revisión bibliográfica sistematizada (Figura 3) según el protocolo PRISMA.⁵ Se revisaron las bases de datos PubMed, Embase, Scopus, Biblioteca Virtual en Salud (BVS), Cochrane Library y ScienceDirect. En primer lugar, se realizó una búsqueda sobre el tema con los tesauros facilitados de la base de datos MeSH de PubMed, creando la fórmula de búsqueda: ((“Femoral Artery”[MeSH]) AND (“Hip Fractures”[MeSH]) AND (“Aneurysm, False”[MeSH])). Ante los pocos resultados encontrados (29), se efectuó una búsqueda más amplia introduciendo las palabras clave “femoral”, “pseudoaneurysm”, “hip”, “fracture”, en todas las bases de datos antes mencionadas.

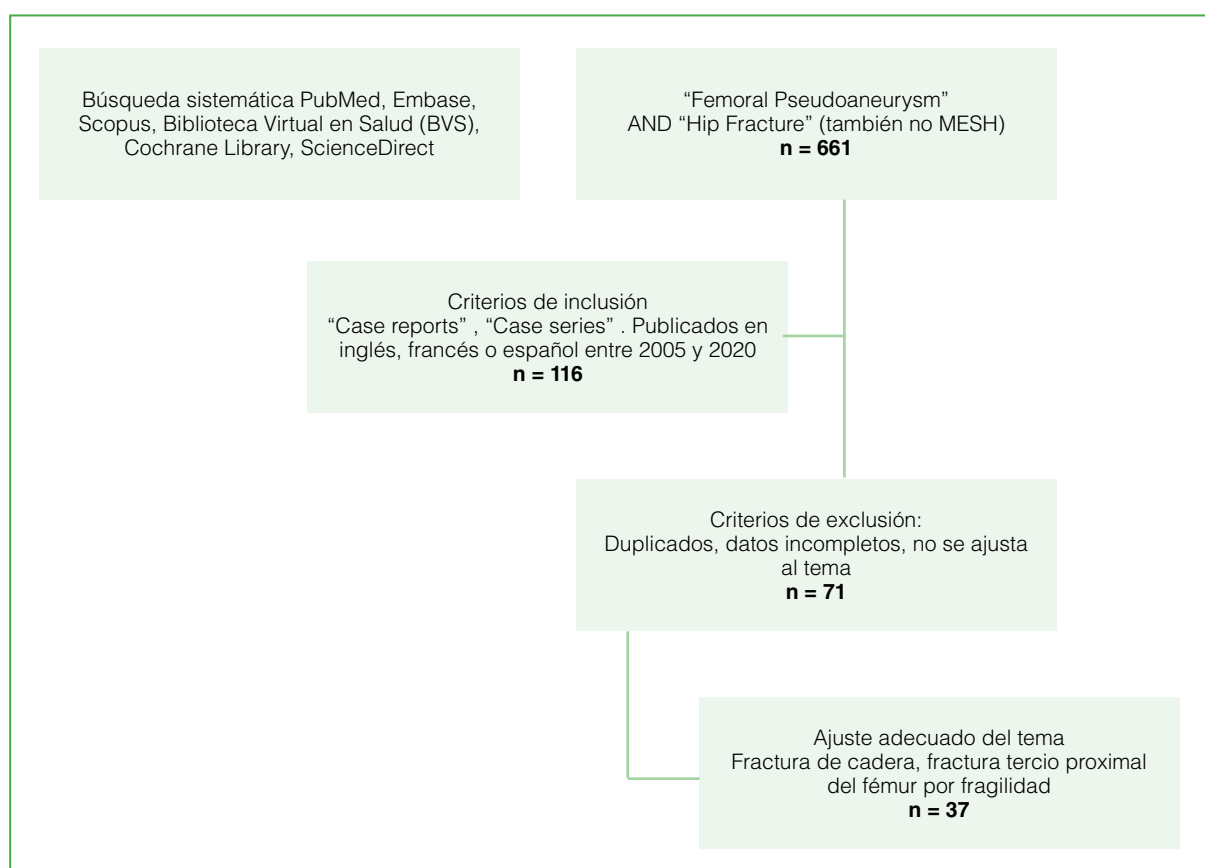

Figura 3. Algoritmo de la revisión bibliográfica sistematizada según el protocolo PRISMA.

Se incluyeron todos los artículos publicados entre el 1 de enero de 2005 y el 31 de diciembre de 2019, que fueran “case report” o “case series”. Las variables fueron: sexo y edad del paciente, tipo de fractura y lado, sistema de osteosíntesis, momento del inicio de los síntomas después de la cirugía, tipo de sintomatología, pruebas diagnósticas definitivas, arteria afectada y tratamiento del seudoaneurisma. No fueron condición indispensable, pero se recogieron, si estaban descritos, los siguientes datos: las pruebas diagnósticas de sospecha, los factores de riesgo cardiovascular previos y el tipo de seguimiento. Asimismo, se excluyeron los que no se ajustasen al tema y los criterios de descripción del caso: seudoaneurismas en fracturas diafisarias por accidente de alta energía en pacientes jóvenes, casos de complicaciones en procedimientos ortoprotésicos no debidos a fractura, fracturas periprotésicas.

RESULTADOS

Se incluyeron 37 artículos en los que se comunicaron 40 casos ([Anexos 1 y 2](#)). La media de la edad de los pacientes era de 77.88 años (desviación estándar [DE] 11,205; mín. 43, máx. 94). Doce (30%) pacientes eran hombres y 28 (70%), mujeres. La media de días hasta el comienzo de los síntomas ([Tabla 1](#)) tras la cirugía de fractura de cadera y relacionados con el seudoaneurisma fue de 39.970 (DE 12.68 días).

Tabla 1. Síntomas que desencadenaron la sospecha clínica

	Factores de riesgo cardiovascular	Síntomas en el muslo	Dolor o impotencia funcional	Masa pulsátil	Anemia que no se corrige	Inestabilidad hemodinámica
Sí	9 (22,5%)	35 (87,5)	29 (72,5)	9 (22,5%)	28 (70%)	9 (22,5%)
No	4 (10%)	3 (7,5%)	6 (15%)	27 (67,5%)	8 (20%)	31 (77,5%)
No refiere	27 (67,5%)	2 (5%)	5 (12,5%)	4 (10%)	4 (10%)	0 (0%)

Respecto a la descripción de la fractura, en 18 (45%) casos, se describe como fractura intertrocanterica; en siete (17,5%), como intertrocanterica inestable; en 13 (32,5%), como fractura 31A2 según la clasificación AO/OTA y, en dos (5%), como subtrocanterica. El lado afectado era el derecho en 13 casos (32,5%) y el izquierdo, en 25 (62,5%); en dos (5%), no se hacía referencia al lado afectado. Todos fueron tratados quirúrgicamente. Cuando se especifica el tipo de implante, 23 (57,5%) eran fracturas tratadas con algún dispositivo de tipo clavo cefalomedular y 13 (32,5%), con dispositivos de tipo tornillo deslizante o *Dynamic Hip Screw* (DHS).

Para el diagnóstico del seudoaneurisma, se puede diferenciar entre las pruebas complementarias para establecer el diagnóstico de sospecha en la urgencia y las pruebas para el diagnóstico definitivo ([Tabla 2](#)).

Tabla 2. Pruebas complementarias para el diagnóstico de sospecha y el definitivo

Prueba	De sospecha	Definitivo
Angiotomografía	11 (27,5%)	21 (52,5%)
Angiografía	2 (5%)	12 (30%)
Ecografía Doppler	18 (45%)	0 (0%)
Ninguna u otras	2 (5%)	0 (0%)
Tomografía computarizada	7 (17,5%)	0 (0%)
Visión directa	0 (0%)	7 (17,5%)

La lesión estaba localizada en la AFP en 8 de los 40 casos (20%), en la arteria femoral superficial en cuatro (10%), en una rama de la AFP en siete (17,5%) y se especificaba el compromiso de una rama lateral en otros seis casos (15%) y del lado medial en otros 15 casos (37,5%). La aparición del aneurisma se asociaba con el desplazamiento del trocánter menor (15 casos; 37,5%), el abordaje (2 casos, 5%), el implante, como el tornillo distal del clavo cefalomedular (5 casos; 12,5%) o con el del tornillo proximal diafisario del implante DHS en un caso (2,5%).

La complicación vascular siempre había sido tratada con cirugía mediante una endoprótesis por cateterismo (n = 7; 17,5%), embolización (n = 8; 20%), embolización con *coils* (n = 15; 37,5%), sutura o ligadura abierta

(n = 8; 20%) o exéresis directa del pseudoaneurisma y del fragmento inestable y desplazado del trocánter menor con el que se asoció la aparición del pseudoaneurisma (n = 1; 2,5%). El seguimiento medio de los pacientes fue de 183.080 días (DE 87.626 días). Al concluir el seguimiento, la evolución fue clínicamente favorable en 21 pacientes (52,5%) y con pruebas objetivas en ocho (20%), hubo solo un óbito. En el resto, no se mencionaron específicamente los resultados posoperatorios.

No se demostró una asociación entre el sexo y el tipo de fractura (p = 0,639), la presencia o no de factores de riesgo cardiovascular (p = 0,600), el tipo de sintomatología, la anemia que no se corrige, pese a la transfusión de concentrados de hemáties (p = 0,643) o la inestabilidad hemodinámica (p = 0,563), ni con el mecanismo etiológico del pseudoaneurisma (p = 0,427) ni con el territorio arterial afectado (p = 0,549). Por otro lado, el tipo de fractura no se asoció con la presencia de anemia (p = 0,574), el territorio arterial (p = 0,533), una masa pulsátil (p = 0,178) o el mecanismo etiológico (p = 0,283). Como criterios clínicos, no se demostró una asociación entre la estabilidad hemodinámica y la presencia de una masa pulsátil (p = 0,359) o el mecanismo etiológico (p = 0,374), ni entre la anemia que no se corrige y el territorio arterial (p = 0,174).

Finalmente, se realizó un contraste de hipótesis aplicando la prueba de ji al cuadrado para comprobar que no había diferencias en las variables cuantitativas según si el tipo de fractura fuera estable o inestable (Tabla 3).

Tabla 3. Comparación de las variables cuantitativas según el tipo de fractura

		n	X	DE	Significancia	IC
Media de la edad en el momento del diagnóstico (años)	E	18	75,110	2,973	0,161	-12,140; 2,089
	I	22	80,140	2,051		
Media del número de días desde la cirugía hasta el comienzo de los síntomas	E	18	53,330	26,165	0,336	-26,762; 76,381
	I	21	28,520	7,372		
Seguimiento (días)	E	12	301,330	176,991	0,201	-130,005; 584,825
	I	13	73,920	30,938		

DE = desviación estándar, IC = intervalo de confianza.

DISCUSIÓN

Las fracturas pertrocantericas de fémur proximal son una entidad muy prevalente. El primer caso publicado de pseudoaneurisma tras una fractura de cadera es el de Dameron y cols., en 1964.⁶ En investigaciones más recientes, se ha estimado que la incidencia de lesiones vasculares tras una fractura de cadera oscila entre el 0,2% y el 0,49%.^{7,8} En una serie en la que se revisaron retrospectivamente más de 7000 casos de fractura de cadera, solo se hallaron cuatro casos con un pseudoaneurisma como complicación.⁴

El compromiso del territorio lateral del sistema profundo de la arteria femoral es mucho menos frecuente que el medial. Solo hemos encontrado tres casos en los últimos 15 años, además del nuestro. El primer caso de compromiso agudo de este territorio fue publicado por Rajaesparan y cols., en 2008,⁹ y se relaciona con la incisión mediante el bisturí o bien con el inicio de la entrada del material de osteosíntesis. Nuestra paciente sería, por tanto, el segundo caso publicado de presentación aguda y compromiso de la cara lateral. Además, hemos podido apreciar un cambio de compromiso de vasos proximales en favor de los más distales, tal vez por la popularización del enclavado endomedular en lugar de la fijación extramedular, lo que subraya que el tipo de implante parece estar relacionado con el territorio afectado.

En una revisión sistemática de 2015,¹⁰ también se determinó que de los 64 casos publicados en los 50 años previos, la mitad había ocurrido en los 10 años anteriores a la elaboración del artículo. Esto también pone de manifiesto el aumento de reportes de casos clínicos de pseudoaneurismas relacionados con una fractura de cadera, en los últimos años. Probablemente esto se deba a distintos motivos, como la mayor instrumentación y manipulación en la reducción,⁸ la mayor fragilidad de los pacientes con más factores de riesgo y más edad, y a la mayor sensibilidad del tema que lleva a diagnosticarlo y comunicarlo con más frecuencia.

En ese mismo año, Barquet y cols.⁸ llevaron a cabo una revisión sistemática y un metanálisis de todos los tipos de lesiones vasculares asociadas a la cirugía ortopédica. Analizaron 182 casos y la complicación vascular más frecuente fue el pseudoaneurisma (122 casos) seguido de la laceración hemorrágica (42 casos). Recogieron las frecuencias de las regiones arteriales afectadas: 8,24% en la pelvis. Fuera de la pelvis, el 78,31% tenía compromiso de la arteria femoral superficial y el 10,64%, de la AFP, y de esta, solo informaron cuatro casos con compromiso del territorio lateral, como nuestra paciente. En cambio, en una revisión de 2018,⁸ el territorio superficial era mucho menos frecuente que el profundo. En nuestra revisión, se pone de manifiesto que el territorio afectado con más frecuencia es el profundo a la arteria femoral.

Se ha determinado que el tipo de fractura relacionada más común es la pertrocanterica 31A2 AO/OTA con desplazamiento a medial o a proximal del trocánter menor.^{8,9} Este se asocia con la región afectada con más frecuencia, el tipo y el tiempo de presentación clínica y la gravedad. En nuestra revisión sistemática, también el compromiso se relaciona con este evento en particular en alrededor de un tercio de los casos. Sin embargo, no hallaron diferencias estadísticamente significativas en cuanto al tipo de osteosíntesis realizada. Los mecanismos más frecuentes relacionados con la instrumentación fueron la colocación del tercero y cuarto tornillo de la placa, y el tornillo distal de un clavo corto. Esto puede producirse durante la cirugía al lesionar el vaso con la broca sobrepasada¹¹ o por una irritación crónica del vaso por un tornillo demasiado largo.¹² El riesgo aumentaría⁶ por una mayor manipulación y necesidad de instrumentación, la mala colocación de retractores¹³ o el uso de agujas de Kirschner para la reducción. En la Figura 4, se describe, de manera esquemática, la fisiopatología.



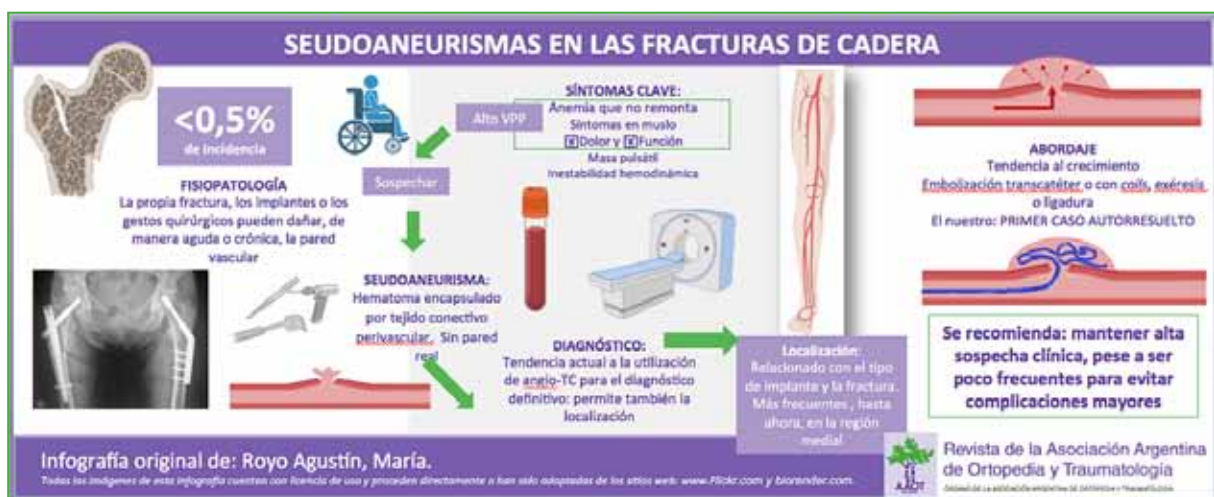

Figura 4. Seudoaneurismas en fracturas de cadera.

Por otro lado, en muchos casos, se recogen los antecedentes cardiovasculares de los pacientes o se subraya la enfermedad aterosclerótica del vaso tratado como un factor asociado con el mecanismo de formación del pseudoaneurisma. Por ello, se recomienda moderar la tracción debido a la fragilidad de los vasos sanguíneos con aterosclerosis que, a menudo, encontramos en el paciente anciano.⁴ Asimismo, hay que evitar la aducción y la rotación interna en la colocación del tornillo distal del enclavado endomedular, pues en esa posición, las ramas de la AFP parecen más vulnerables. Esto quedó demostrado por Yang y cols., en 2004,³ en un estudio con 59 muslos a los que se les realizó una tomografía computarizada Duplex color para estudiar la posición anatómica de la arteria femoral según la colocación de la extremidad. Se observó que la posición ideal es la de rotación neutra para alejar la arteria femoral o sus ramas del fémur, evitando su lesión al colocar el tornillo distal de bloqueo. Por ello, podríamos prevenir estas lesiones si recordásemos colocar la extremidad inferior por intervenir en posición neutra antes de este paso quirúrgico.^{3,11}

En la misma revisión de Barquet y cols.,⁸ se hace una diferenciación en cuanto a la presentación clínica. Cronológicamente se distingue entre cuadro agudo, subagudo y crónico. La gravedad aumenta según la cronicidad, se presenta con anemia, signos clínicos o radiológicos de hemorragia activa hasta inestabilidad hemodinámica grave o incluso la muerte. Vande Voorde y cols.¹¹ establecen una relación etiológica con la cronología de la presentación clínica. Establecieron que, en casos de presentación tardía, la causa suele estar relacionada con la fricción por movilización del fragmento de la fractura, generalmente el trocánter menor. De hecho, es la causa más frecuente en nuestra revisión. En cambio, los síntomas precoces se asocian a un brocado sin protección, lo que hace que se sobrepase la zona de seguridad. Sin embargo, no hemos apreciado diferencias estadísticamente significativas entre el tiempo de presentación y la estabilidad de la fractura.

El diagnóstico se realiza con el mismo tipo de pruebas complementarias que hemos recogido. Cabe destacar que nuestra revisión pone de manifiesto la mayor tendencia al uso de tomografía computarizada que, en su versión de angiotomografía, ha podido llegar a desplazar a la angiografía en los últimos años. Al igual que en nuestro caso, ofrece múltiples ventajas, como estudiar el resto de los tejidos, el hueso, la fractura, observar con qué mecanismo etiológico puede tener relación y permite realizar una reconstrucción tridimensional para localizar el pseudoaneurisma.

Poder realizar una aproximación terapéutica adecuada implica conocer la presentación clínica que nos oriente de manera apropiada. Hanna y cols. describieron ya los síntomas clásicos de presentación que nos deben hacer sospechar este cuadro: dolor, masa pulsátil (no imprescindible), es característico el soplo audible, aunque no constante, hematoma subcutáneo y disminución progresiva de los niveles de hemoglobina que no responde a transfusiones.¹⁴ Se recomienda mantener una alta sospecha ante un paciente con anemia que no se justifica por el momento de la evolución clínica y que no se corrige, pese a las transfusiones; sin un sangrado activo, o aquel que sufre dolor incapacitante en el muslo que retrase la rehabilitación o que presente signos de isquemia distal con pulsos o si hay defectos de consolidación.¹² Puede ocurrir que no se manifiesten todos los síntomas, como en el caso publicado por Kim y cols.¹⁵ que tenía anemia pronunciada, sin signos clínicos de compromiso del muslo, pese a ello, se diagnosticó de manera precoz y se evitaron las complicaciones. En la mayoría de los casos de nuestra revisión, excepto en uno, el resultado de una intervención a tiempo con un tratamiento adecuado fue satisfactorio.

Se han propuesto distintos algoritmos de tratamiento.^{7,10} Si el paciente es asintomático y el pseudoaneurisma mide <3 cm, se puede tratar de manera conservadora y esperar entre 4 y 6 semanas a que se produzca la resolución espontánea.¹⁶ Si no cumple estos criterios, se recomienda la reparación mediante cirugía abierta o embolización transcatéter.

Una técnica que se puede aplicar es la compresión guiada por ecografía que consiste en la compresión del cuello del pseudoaneurisma para provocar la trombosis.¹⁷ Tiene una tasa de éxito del 65%. Las limitaciones son molestias para el paciente, una tasa de recurrencia del 20% o dificultades si hay un hematoma organizado, entre otras, menos frecuentes. Otra alternativa terapéutica es la inyección de trombina,¹⁸ método percutáneo que utiliza trombina administrada por vía intravenosa en la arteria periférica. Se puede realizar a través de un catéter¹⁶ y tiene una tasa de éxito del 93%. Requiere un tracto vascular conocido y viable, algo a veces, difícil en pacientes añosos con enfermedad vascular (diabetes, hipertensión) por lo que no siempre es de primera elección en nuestros casos. La inyección de trombina también se puede realizar guiada por ecografía. Es una técnica descrita por Kang, en 1998,¹⁹ y que ha logrado resultados superiores a los de la compresión guiada por ecografía en un estudio comparativo de 2020.¹⁷ La embolización, generalmente con *coils* es una técnica útil y que parece haber ganado más popularidad en los últimos años, como se puede apreciar en distintas publicaciones²⁰ y también en nuestra revisión. Asimismo, se pueden utilizar otros dispositivos, como balones o endoprótesis.²¹ Si las técnicas de embolización no son posibles,¹⁰ se puede optar por la aneurismectomía, y la reparación arterial y la ligadura de la AFP. En cualquier caso, se recomienda embolizar tanto a nivel distal como proximal para excluir completamente de la circulación el pseudoaneurisma, dada la alta circulación colateral que se desarrolla en este territorio.

En nuestro caso, no se observaron síntomas que indujeran a sospechar el cuadro en el posoperatorio inmediato, sino que aparecieron en una etapa subaguda del posoperatorio. Además, la paciente tenía hipertensión y dislipidemia. El control radiológico posoperatorio tampoco mostró un tornillo distal demasiado largo. Todo ello nos ha llevado a la conclusión de que la lesión se produjo en el momento del brocado, que se realizó de manera guiada, pero no protegida, tal y como se describe en un caso clínico publicado en 2018.¹¹

Otra característica excepcional es que es el primer caso de resolución espontánea de un seudoaneurisma, lo que incluso se llegó a visualizar con una angiografía. Ninguno de los otros estudios revisados comunican tales resultados; solo hemos encontrado un caso de resolución espontánea en otro territorio vascular.²² Esto puede deberse a que existen más casos en los que se produce esta complicación que cursen de manera casi asintomática y que desemboquen en una resolución espontánea, y pasen inadvertidos. Si se toma esta decisión terapéutica, recomendamos, como en nuestro caso, un seguimiento estrecho del paciente consensuando el manejo, los síntomas de alarma y valorando los riesgos y beneficios de la orientación diagnóstico-terapéutica.

CONCLUSIONES

El enclavado trocantérico es una solución muy útil en el tratamiento de las fracturas pertrocantericas. Es necesario disminuir el riesgo de complicaciones optimizando la técnica quirúrgica. Conocer la presentación clínica de complicaciones vasculares permite un diagnóstico y un tratamiento precoces, disminuyendo sensiblemente la aparición de episodios adversos mayores.

Conflicto de intereses: Los autores no declaran conflictos de intereses.

ORCID de Á. Castro Sauras: <https://orcid.org/0000-0002-1816-3487>

ORCID de A. C. Urgel Granados: <https://orcid.org/0000-0001-5176-3268>

ORCID de J. García Fuentes: <https://orcid.org/0000-0001-9812-1158>

ORCID de L. Ibarra Reyes: <https://orcid.org/0000-0002-3146-580X>

ORCID de M. Ranera García: <https://orcid.org/0000-0001-7647-1384>

BIBLIOGRAFÍA

1. Johnell O, Kanis JA. An estimate of the worldwide prevalence and disability associated with osteoporotic fractures. *Osteoporos Int* 2006;17(12):1726-33. <https://doi.org/10.1007/s00198-006-0172-4>
2. Cao LH, Liu XW, Su JC, Zhang CC. Dynamic hip screw, Gamma nail and proximal femoral nail in treating intertrochanteric fractures in the elderly: A prospective randomized biocompatibility study of 95 patients. *J Clin Rehabil Tissue Eng Res* 2009;13(17):3342-46. <https://doi.org/10.3969/j.issn.1673-8225.2009.17.031>
3. Yang KH, Yoon CS, Park HW, Won JH, Park SJ. Position of the superficial femoral artery in closed hip nailing. *Arch Orthop Trauma Surg* 2004;124(3):169-72. <https://doi.org/10.1007/s00402-003-0618-5>
4. Zhang BF, Cong YX, Wang PF, Huang H, Wang H, Zhuang Y. Deep femoral artery branch pseudoaneurysm formation and injury after hip fracture surgery: A case series and a literature review. *Medicine (Baltimore)* 2018;97(6):e9872. <https://doi.org/10.1097/MD.00000000000009872>
5. Liberati A, Altman DG, Tetzlaff J, Mulrow C, Gøtzsche PC, Ioannidis JPA, et al. The PRISMA statement for reporting systematic reviews and meta-analyses of studies that evaluate healthcare interventions: explanation and elaboration. *BMJ* 2009;339:b2700. <https://doi.org/10.1136/bmj.b2700>
6. Dameron TB Jr. False aneurysm of femoralprofundus artery resulting from internal-fixation device (screw). *J Bone Joint Surg Am* 1964;46:577-80. PMID: 14131436
7. Segal D, Yaacobi E, Marom N, Feldman V, Aliev E, Palmanovich E, et al. The incidence of life threatening iatrogenic vessel injury following closed or open reduction and internal fixation of intertrochanteric femoral fractures. *Int Orthop* 2017;41(9):1845-50. <https://doi.org/10.1007/s00264-017-3545-8>
8. Barquet A, Gelink A, Giannoudis P V. Proximal femoral fractures and vascular injuries in adults: Incidence, aetiology and outcomes. *Injury* 2015;46(12):2297-313. <https://doi.org/10.1016/j.injury.2015.10.021>
9. Rajesparan K, Amin A, Arora S, Walton NP. Pseudoaneurysm of a branch of the profunda femoris artery following distal locking of an intramedullary hip nail: An unusual anatomical location. *Hip Int* 2008; 8(3):231-5. <https://doi.org/10.5301/hip.2008.3516>

10. Raherinantenaina F, Rajaonahary TMA, Ratsimba HNR. Update on diagnostic and therapeutic features of peripheral artery pseudoaneurysms following orthopedic and traumatologic surgery. *Rev Vasc Med* 2015;3(3):16-21. <https://doi.org/10.1016/j.rvm.2015.09.002>
11. Vande Voorde K, Dauwe J, Van Oost J. Late presentation of an atrogenic pseudoaneurysm of the profunda femoris artery following intramedullary nailing. *Case Rep Orthop* 2018; 2018:8270256. <https://doi.org/10.1155/2018/8270256>
12. Lidder S, Epstein D, Courtice V, George M. Proximal femoral erosion: A sequelae of pseudoaneurysm formation following operative fixation of an intertrochanteric neck of femur fracture. *Indian J Orthop* 2019;53(3):479-481. https://doi.org/10.4103/ortho.IJOrtho_139_18
13. Laohapoonrungrasamee A, Sirirungruangsarn Y, Arpornchayanon O. Pseudoaneurysm of profunda femoris artery following internal fixation of intertrochanteric fracture: Two cases report. *J Med Assoc Thai* 2005;88(11):1703-6. PMID: 16471122
14. Hanna GB, Holdsworth RJ, McCollum PT. Profunda femoris artery pseudoaneurysm following orthopaedic procedures. *Injury* 1994;25(7):477-9. [https://doi.org/10.1016/0020-1383\(94\)90279-8](https://doi.org/10.1016/0020-1383(94)90279-8)
15. Kim JW, Lee J II, Park KC. Pseudoaneurysm of the deep femoral artery caused by a guide wire following femur intertrochanteric fracture with a hip nail: A case report. *Acta Orthop Traumatol Turc* 2017;51(3):266-9. <https://doi.org/10.1016/j.aott.2017.03.011>
16. Shrivastava V, Das N, Bratby M, Anthony S, Uberoi R. Endovascular management of vascular complications after elective orthopaedic surgery: A case series. CIRSE 2010. *Cardiovasc Intervent Radiol* 2010;33:277. <https://doi.org/10.1007/s00270-010-9954-3>
17. Altuwaijri T. Ultrasound-guided thrombin injection versus ultrasound-guided compression repair in the treatment of post-catheterization femoral artery pseudoaneurysm: King Saud University Medical Center Experience. *Turkish J Thorac Cardiovasc Surg* 2020;28(1):114-9. <https://doi.org/10.5606/tgkdc.dergisi.2020.18814>
18. Malmstrom T, Simonsick E, Ferrucci L, Morley J. SARC-F: A symptom score to predict persons with sarcopenia at risk for poor functional outcomes. *J Cachexia Sarcopenia Muscle* 2016;7(1) 28-36. <https://doi.org/10.1002/jcsm.12048>
19. Kang SS, Labropoulos N, Mansour MA, Baker WH. Percutaneous ultrasound guided thrombin injection: a new method for treating postcatheterization femoral pseudoaneurysms. *J Vasc Surg* 1998 27(6):1032-8. [https://doi.org/10.1016/s0741-5214\(98\)70006-0](https://doi.org/10.1016/s0741-5214(98)70006-0)
20. Chandrasenan J, Garner JP, Meiring PD, Kumar K. Coil embolisation of an iatrogenic profunda femoris pseudoaneurysm. *Injury Extra* 2006;37:249-52. <https://doi.org/doi:10.1016/j.injury.2005.12.025>
21. Varastehravan H, Nough H, Ansari Z. Management of iatrogenic rupture of profunda femoris artery after femoral fracture fixation with stent graft implantation. *J Tehran Univ Hear Cent* 2010;5(1):42-4. PMID: 23074568
22. Sousa CMV, Silva LFP, Rodrigues ME, Félix A, Alpoim B, Marques P, et al. Spontaneous resolution of pseudoaneurysm of an iliac artery branch in a multiple trauma patient with pelvic fracture. Clinical case. *Rev Bras Ortop* (English Ed) 2011;46(1):87-90. [https://doi.org/10.1016/S2255-4971\(15\)30182-8](https://doi.org/10.1016/S2255-4971(15)30182-8)
23. Anderson OGP, Brookes JAS, Cobb J. False aneurysm caused by failed fracture fixation. *Hosp Med* 2005;66(7):422-3. <https://doi.org/10.12968/hmed.2005.66.7.18389>
24. Alwhouhayb M, Howard A, Çeliker V. A false aneurysm mistaken for a DVT after hip surgery. *Ulus Travma ve Acil Cerrahi Derg* 2005;11(2):178-9. PMID: 15877253
25. Ryzewicz M, Robinson M, McConnell J, Lindeque B. Vascular injury during fixation of an intertrochanteric hip fracture in a patient with severe atherosclerosis: A case report. *J Bone Joint Surg Am* 2006;88(11):2483-6. <https://doi.org/10.2106/JBJS.F.00389>

Anexo 1. Relación de casos clínicos de seudoaneurisma como complicación de una fractura pertrocantérica de cadera, publicados en los últimos 15 años

Artículo	Cantidad de casos	Caso clínico	Fijación de la fractura	Clínica de sospecha del seudoaneurisma	Diagnóstico del seudoaneurisma (tiempo desde la cirugía y técnica)	Arteria afectada y posible desencadenante (si se informa)	Tratamiento del seudoaneurisma	Evolución (si se informa)
Anderson y cols. ²³ (2005)	1	Mujer 82 años, fractura intertrocantérica derecha	DHS	2 meses: dolor al caminar, masa pulsátil en muslo	Radiografía: falla de osteosíntesis Ecografía Doppler Angiografía	Seudoaneurisma de RAFFM en relación con el material proximal	Angioembolización	Clínicamente estable
Chandrase-nan y cols. ²⁰ (2005)	2	Mujer 94 años, fractura intertrocantérica	DHS	Anemia que no se corrige con transfusiones Disminución de Hb ya intraoperatoria Masa pulsátil (ecografía)	Día 9: Ecografía Doppler	Seudoaneurisma de una rama de la RAFF	Angioembolización con <i>spiral coils</i>	Sin recurrencia a los 3 meses
Alwhouhayb y cols. ²⁴ (2005)	3	Mujer 82 años, fractura intertrocantérica izquierda	DHS	Día 6: dolor, edema, calor y enrojecimiento en el muslo, anemia (Hb 7,8 g/dl)	Ecografía Doppler Sangrado activo	RAFF en el fragmento de la fractura	Sutura directa con 5/0	Clínicamente estable poscirugía
Ryzewicz y cols. ²⁵ (2006)	4	Mujer 94 años, fractura intertrocantérica conminuta	Clavo percutáneo Gottfried	10 h poscirugía: hipotensión, taquicardia, pulsos conservados, anemia	Angiografía	RAFF medial Rama aberrante distal al material de osteosíntesis	Embolización con <i>coils</i>	Día 4: movilización Estabilidad hemodinámica
Cowley y cols. ²⁶ (2007)	5	Mujer 76 años, fractura intertrocantérica derecha	DHS	Semana 6: dolor, aumento de volumen, impotencia funcional. Semana 8: anemia que no se corrige con transfusiones	Dissección, hemorragia activa	Seudoaneurisma de AFP en relación con el trocánter menor	Embolización con <i>coils</i>	Angiografía posembolización, sin punto sangrante
Rajaesparan y cols. ⁹ (2008)	6	Mujer 81 años, fractura intertrocantérica derecha inestable	Clavo tipo Gamma bloqueado	Sangrado intraoperatorio en la incisión. Hipotensión y mareos, dolor en muslo, edema, anemia que no se corrige con transfusiones. Masa pulsátil a nivel distal lateral del fémur	Día 30 poscirugía: ecografía Doppler Localización con angio-TC	Seudoaneurisma de RAFF lateral, en relación con la entrada del material	Embolización con <i>coils</i>	Ecografía Doppler al mes
Navarrete y cols. ²⁷ (2009)	7	Mujer 78 años, fractura intertrocantérica izquierda	Clavo percutáneo PFNA 240 mm	Día 7: dolor, aumento de la temperatura y tumefacción difusa en cara interna del muslo intervenido	Ecografía Doppler Angiografía	Seudoaneurisma de AFS	Reparación endovascular con endoprótesis	Ecografía Doppler satisfactoria 6 meses: curación clínica y radiológica
Grimaldi y cols. ²⁸ (2009)	8	Mujer 85 años, fractura intertrocantérica (31A2-1 AO)	Clavo corto Gamma	24 h poscirugía: dolor de muslo anteromedial y tumefacción	48 h poscirugía: ecografía Doppler	Laceración de AFS	Sutura directa	Ecografía Doppler al mes

Hamoui y cols. ²⁹ (2009)	9	Mujer 57 años, fractura intertrocanterica izquierda	DHS	Día 2 poscirugía: hematoma en muslo medial En rehabilitación: mareos, anemia (Hb 8,5 g/dl) Mes 2: fatiga persistente	Mes 2: ecografía Doppler Hematoma pulsátil Arteriografía para confirmar	Rama perforante de la AFP	Embolización con coil	48 h: Ecografía Doppler y, a los 3 meses, remisión clínica parcial
Kizilates y cols. ³⁰ (2010)	10	Mujer 87 años, fractura intertrocanterica izquierda (31A2 AO)	Clavo Gamma	Día 2: desplazamiento del trocánter menor Semana 3 poscirugía: dolor y masa pulsátil en muslo Anemia (Hb 3,9 mmol/l) que no se corrige	TC: hematoma, contraste extravasado Definitivo: cirugía abierta	AFP a nivel del trocánter menor	Sutura directa y exéresis del trocánter menor	Clínicamente estable a los 7 días
	11	Mujer 86 años, fractura intertrocanterica izquierda (31A2 AO)	Clavo Gamma	Día 12 poscirugía: edema con hematoma severo, anemia que no se corrige con transfusiones	Día 14: TC	RAFP	Reparación endovascular con endoprótesis	
Chan y cols. ³¹ (2010)	12	Mujer 83 años, fractura intertrocanterica derecha	DHS	Día 11: aumento de la circunferencia del muslo, anemia Día 23: aumento de la anemia y el edema, inestabilidad hemodinámica	Día 23: ecografía Doppler: hematoma y pseudoaneurisma Angio-TC (confirmación)	Rama perforante de la AFP	Drenaje del hematoma (gran sangrado) y escisión abierta emergente del pseudoaneurisma	Tras UCI y 9 transfusiones, clínicamente estable al año
Li y cols. ³² (2010)	13	Mujer 88 años, fractura intertrocanterica izquierda inestable	Reducción con agujas de Kirschner Clavo largo trocantérico	Semana 2: debilidad, mareos, pérdida de fuerza y edema subjetivo, anemia	Ecografía Doppler	AFP	Embolización con coils	Tolerancia de nuevo a rehabilitación
Tomčovič y cols. ³³ (2011)	14	Hombre 79 años, fractura intertrocanterica izquierda con desplazamiento del trocánter menor (31A2 AO)	Clavo Gamma	Semana 5: edema y dolor en muslo, masa pulsátil	TC: hematoma Cirugía abierta: diagnóstico definitivo	AFS a nivel en el trocánter menor desplazado	Sutura directa, cirugía abierta	19 días sin complicaciones
Sharma y cols. ³⁴ (2013)	15	Hombre 72 años, fractura intertrocanterica izquierda (31A2 AO/OTA)	DHS	Día 2 del ingreso (antes de la cirugía): aumento del edema y anemia que no se corrige, masa pulsátil tensa	Ecografía Doppler: alta probabilidad de pseudoaneurisma Angio-TC: definitivo	AFS a nivel del trocánter menor	Endovascular con endoprótesis. Al mismo tiempo, osteosíntesis	Un año de seguimiento sin complicaciones
Singh y cols. ³⁵ (2013)	16	Mujer 65 años, fractura intertrocanterica izquierda	DHS	Día 3 poscirugía: edema, anemia, dolor, impotencia funcional	Ecografía Doppler, angio-TC	AFP	Coils	18 meses sin síntomas
Rana y cols. ³⁶ (2014)	17	Hombre 48 años, epiléptico, fractura intertrocanterica derecha inestable	Demora por estado neurológico	14 días: dolor y edema 2 meses: disminución progresiva de la Hb	2.5 meses tras fractura: ecografía Doppler	Seudoaneurisma de RAFFM de posteromedial a posterolateral a nivel del fragmento del trocánter menor	1°. Embolización endovascular 2°. DHS y cerclaje	Angiografía posembolización Clínicamente estable en el seguimiento
Osagie y cols. ³⁷ (2014)	18	Mujer 79 años, fractura intertrocanterica derecha	Clavo Gamma Stryker	Hb 9,6 g/dl poscirugía a 6,7 g/dl el día 10 poscirugía que no se corrige con concentrados de hematies	Día 10 poscirugía: arteriografía	Seudoaneurisma de RAFFM a nivel de la espícula del trocánter menor	Colocación de endoprótesis	Clínico. 15 días

Raherinante-naina y cols. ¹⁰ (2015)	19	Mujer 55 años, sin fractura	Drenaje hematoma (sin fractura)	Tumefacción dolorosa tras golpe directo en cara anterolateral de muslo. Días después: masa pulsátil y soplo	Día 9 poscirugía: ecografía Doppler	Seudoaneurisma de RAFS, femoropoplítea, tibioperonea	Cirugía abierta Refuerzo injerto con vena safena	13 meses sin síntomas y ecografía Doppler
Regus y cols. ³⁸ (2015)	20	Mujer 85 años, fractura pertrocanterica izquierda inestable	Clavo Gamma	Semana 3: edema, masa pulsátil en muslo	TC: hematoma y compromiso arterial	AFP a nivel del trocánter menor desplazado	Arteriotomía abierta y exéresis de trocánter menor	Alta al día 9 sin complicaciones
Yoon y cols. ³⁹ (2016)	21	Hombre 79 años, fractura pertrocanterica derecha FRCV	Clavo cefalomedular Zimmer	Día 1 poscirugía: dolor, anemia que no se corrige, aumento de volumen	Día 7: angio-TC	Rotura de RAFP (lateral) a nivel del tornillo de bloqueo distal	Embolización con coils	Ecografía Doppler negativa a la semana 4 e inicio de carga
Roy y cols. ⁴⁰ (2016)	22	Mujer 55 años, fractura intertrocanterica derecha	DHS	Intraoperatorio: sangrado por sobrebrocado 2º tornillo diafisario, responde a compresión Día 1 poscirugía: sangrado por herida Día 4: Hb 5,9 g/dl	Día 4: ecografía Doppler Confirmación con angiografía	AFP	Embolización con coils	Semana 3: clínicamente estable
Raaff y cols. ⁴¹ (2016)	23	Mujer 78 años, fractura intertrocanterica con desplazamiento del trocánter menor	Clavo Gamma	Mes 5: dolor, edema en muslo (sospecha de trombosis venosa profunda)	Ecografía Doppler Angio-TC para confirmar	AFP proximal, a nivel del trocánter menor	Injerto endoscópico	Fallo cardíaco, óbito
Potenza y cols. ⁴² (2016)	24	Hombre 81 años, fractura intertrocanterica		Anemia posoperatoria inmediata que no se corrige con transfusión de concentrados de hemáties (shock a las 24 h con Hb 6,4 g/dl)	24 h: angio-TC	Seudoaneurisma de RAFFM a nivel de la espícula del trocánter menor	Embolización transcatéter	1 mes clínicamente estable y Hb 12,4 g/dl
Toyota y cols. ⁴³ (2017)	25	Mujer 76 años, fractura pertrocanterica (Evans 1-3)	Clavo intertrocanterico (ASIAN-IMHS, Smith & Nephew)	Mes 4: dolor en muslo, edema, aumento de circunferencia, sangre no coagulada al aspirar colección. No pulsátil	Radiografía: erosión cortical lateral Angio-TC: confirmación	Rama perforante de la AFP, cerca del tornillo bloqueo	Cirugía abierta: sutura y exéresis del tornillo	6 años de seguimiento: clínica e imagen sin recurrencia
Piolanti y cols. ⁴⁴ (2017)	26	Mujer 90 años, fractura intertrocanterica (31A2-1 AO)	Clavo tipo Gamma bloqueado	Día 16 poscirugía: anemia (Hb 7,7 g/dl), edema, dolor	Día 16: ecografía Doppler. Después: arteriografía de confirmación	Seudoaneurisma de RAFFM proximal a nivel de la espícula del trocánter menor	Colocación de endoprótesis	Clínico 3 meses tras intervención
Lee y cols. ⁴⁵ (2017)	27	Hombre 75 años, fractura intertrocanterica (31A2 AO)	Fijación percutánea clavo tipo Gamma largo	Sin anemia hasta el día 14 poscirugía (Hb 7 g/dl), hipotensión y gran edema que precisó RCP	Día 14: angio-TC (1º estudio)	Seudoaneurisma de RAFFL proximal, sangrado activo	Embolización	Deambulación y clínicamente estable a las 24 h
Mayurasakorn y cols. ⁴⁶ (2017)	28	Mujer 70 años, fractura intertrocanterica izquierda (31A2 AO/OTA)	Clavo PFNA (Depuy-Synthes)	Día 6: dolor y sangrado por incisión, anemia, pérdida de reducción en radiografía	TC: hematoma Angio-TC Definitivo: cirugía abierta	AFP	Cirugía abierta: ligadura, exéresis hematoma	-
Nadal y cols. ⁴⁷ (2017)	29	Mujer 87 años, fractura pertrocanterica de fémur izquierdo	Clavo Gamma 3	Día 15 tras el alta: hipotensión, aumento de la circunferencia del muslo, aumento del hematoma previo	Angio-TC	AFP, en relación con el trocánter menor	Embolización con coils	Alta: deambulación sin dolor

Kim y cols. ¹⁵ (2017)	30	Mujer 85 años, fractura intertrocantérica (31A2 AO)	Clavo PFNA-2 (Depuy Synthes)	Posoperatorio: anemia severa que no se corrige	TC, angio-TC	AFP, en relación con el trocánter menor	Embolización con <i>coils</i>	Alta a los 15 días
Pandey y cols. ⁴⁸ (2018)	31	Hombre 85 años, fractura intertrocantérica derecha	DHS	Mes 6 poscirugía: aumento del volumen del muslo (crecimiento progresivo)	Ecografía Doppler, angio-TC	Rama lateral de la AFP	Embolización con <i>coils</i>	-
Vande Voor- de y cols. ¹¹ (2018)	32	Hombre 78 años, fractura intertrocantérica derecha (31A2 AO)	Clavo PFNA (Depuy- Synthes)	Mes 8 poscirugía: aumento del volumen del muslo, con dolor. Sin síntomas sistémicos	Ecografía Doppler: hematoma calcificado Angio-TC	Seudoaneurisma de RAFFP medial en relación con el tornillo de bloqueo distal	Sutura directa	Sin complica- ciones en el seguimiento
Kinoshita y cols. ³⁵ (2018)	33	Hombre 80 años, fractura trocantérica izquierda	Natural Nail Zimmer	Día 1 poscirugía: Hb 12 g/dl a 6 g/dl, no se corrige con concentrados de hematíes	Día 12 poscirugía: 1°. RM: hematoma 2°. Angio-TC con reconstrucción 3D	Seudoaneurisma de RAFFP a nivel del tornillo de bloqueo distal	Embolización transcatéter inmediata	Angiografía posemboliza- ción Al mes, clínicamente estable
Zhang y cols. ⁴ (2018)	34	Hombre 85 años, fractura subtrocan- térica	-	Inicio clínica al día 3	Todos angio-TC	Seudoaneurisma de RAFFP	Embolización	-
	35	Mujer 80 años, fractura trocantérica izquierda	-	Inicia clínica a las 48 h poscirugía				
	36	Hombre 43 años, fractura trocantérica	Placa Gottfried	Clínica común a todos desde el día 1: edema, dolor, equimosis en muslo o pierna y anemia. Inicio clínica el día 1 poscirugía				
Arbeloa- Gutierrez y cols. ⁴⁹ (2019)	37	Hombre 80 años, fractura intertrocantérica izquierda (31A2 AO/OTA)	Clavo Gamma 3	Día 18: síncope Mes 1: edema, aumento de la circunferencia del muslo, empeoramiento de la anemia	Radiografía: desplazamiento del trocánter menor Ecografía Doppler: lesión hipoecoica, flujo turbulento Angio-TC: confirmación	Rama lateral de la AFP en relación con el trocánter menor	Embolización con <i>coils</i>	A las 24 h, clínicamente estable
Nossa y cols. ⁵¹ (2019)	38	Hombre 69 años, fractura intertrocantérica izquierda (31A2 AO/OTA)	Clavo cefalomedular	Día 8: dolor, dificultad para deambular Semana 6: radiografía: migración del trocánter menor y edema de partes blandas	TC, RM, angio-TC	Rama de la AFP	Endovascular con endoprótesis	Agravamiento a la semana: ligadura abierta y exéresis del trocánter menor
Lidder y cols. ¹² (2019)	39	Hombre 72 años, fractura intertrocantérica izquierda	DHS	Mes 15: dolor, aumento del volumen, impotencia funcional progresiva	TC, angio-TC	Rama de la AFP	Embolización con <i>coils</i>	Mes 3: recuperación completa. Estable a los 2.5 años
Labronici y cols. ⁵² (2019)	40	Mujer 87 años, fractura intertrocantérica izquierda (31A2 AO/OTA)	DHS	Día 23 poscirugía: aumento del volumen del muslo, dolor, impotencia funcional, anemia	Ecografía Doppler, angio-TC	Rama medial de la AFP en relación con el trocánter menor	Colocación de 2 endoprótesis percutáneas	Recidiva a los 6 meses. Exéresis del trocánter menor

DHS = *Dynamic Hip Screw*; PFNA = *proximal femoral nail anti-rotation*; TC = tomografía computarizada, RM = resonancia magnética, RAFFP(M)/(L) = rama de la arteria femoral profunda (medial)/(lateral), AFP = arteria femoral profunda, AFS = arteria femoral superficial, RAFS = rama de la arteria femoral superficial, UCI = unidad de cuidados intensivos, RCP = reanimación cardiopulmonar, FRCV = factores de riesgo cardiovascular.

Anexo 2. Referencias bibliográficas de todos los artículos incluidos y que se recogen en el Anexo 1.

26. Cowley A, Williams D, Butler M, Edwards A, Parsons S. Pseudo-aneurysm of the profunda femoris artery as a late complication of hip fracture in a patient with myelodysplasia. *Ann R Coll Surg Engl* 2007;89(7):W4-6. <https://doi.org/10.1308/147870807X238221>
27. Navarrete FE, Longares JL. Pseudoaneurisma iatrogénico de la arteria femoral superficial con clavo PFNA. *Rev Esp Cir Ortop Traumatol* 2009;53(4):250-3. [Consulta: 19 abril, 2020] Disponible en: <https://linkinghub.elsevier.com/retrieve/pii/S1888441508000143>
28. Grimaldi M, Courvoisier A, Tonetti J, Vouaillat H, Merloz P. Superficial femoral artery injury resulting from intertrochanteric hip fracture fixation by a locked intramedullary nail. *Orthop Traumatol Surg Res* 2009;95(5):380-2. <https://doi.org/10.1016/j.otsr.2009.04.014>
29. Hamoui M, Larbi A, Bommart S, Fauré P, Largey A, Canovas F. False aneurysm of perforating branch of the profunda femoris artery following intertrochanteric fracture, a rare vascular complication: Clinical, radiological features and management: Case report and review of the literature. *Eur J Orthop Surg Traumatol* 2010;20(59). <https://doi.org/10.1007/s00590-009-0481-3>
30. Kizilates U, Nagesser SK, Krebbers YMJ, Sonneveld DJA. False aneurysm of the deep femoral artery as a complication of intertrochanteric fracture of the hip: Options of open and endovascular repairs. *Perspect Vasc Surg Endovasc Ther* 2009;21(4):245-8. <https://doi.org/10.1177/1531003510365088>
31. Chan WS-W, Kong S-W, Sun K-W, Tsang P-K, Chow H-L. Pseudoaneurysm and intramuscular haematoma after dynamic hip screw fixation for intertrochanteric femoral fracture: A case report. *J Orthop Surg* 2010;18(2):244-7. [Consulta: 29 diciembre, 2018] Disponible en: <http://www.ncbi.nlm.nih.gov/pubmed/20808021>
32. Li X, Luckeroth PD, Curry EJ, Eslami MH, Leclair W. Pseudoaneurysm of the profunda femoris artery following a long antegrade intramedullary nail for an unstable intertrochanteric hip fracture: A case report and review of the literature. *Eur J Orthop Surg Traumatol* 2011;21:293-9. <https://doi.org/10.1007/s00590-010-0700-y>
33. Tomčovič L, Kováč P, Daňo J, Čuha R. Late laceration of the superficial femoral artery by an intertrochanteric fracture fragment. *Hip Int* 2011;21(2):273-5. <https://doi.org/10.5301/HIP.2011.6512>
34. Sharma G, Singh R, Kumar A, Sharma V, Farooque K. Acute femoral artery pseudoaneurysm due to lesser trochanter fragment: an unusual complication of an intertrochanteric fracture. *Chin J Traumatol* 2013;16(5):301-3. PMID: 24103829
35. Singh S, Arora S, Thora A, Mohan R, Sural S, Dhal A. Pseudoaneurysm of profunda femoris artery following dynamic hip screw fixation for intertrochanteric femoral fracture. *Chin J Traumatol* 2013;16(4):233-6. PMID: 23910677
36. Rana N, Dhaked G, Sharma S, Tripathi S. Unusual presentation of pseudoaneurysm with trochanteric fracture femur with associated long-term antiepileptic therapy. *Case Rep Orthop* 2014;2014:896968. <https://doi.org/10.1155/2014/896968>
37. Osagie L, Gallivan S, Pearse Y. Profunda femoris injury following lesser trochanter displacement: Complications following intramedullary femoral nailing. *Injury* 2015;46(2):411-3. <https://doi.org/10.1016/j.injury.2014.09.021>
38. Regus S, Lang W. Arterial injury and pseudoaneurysm formation after lesser trochanter fracture. *Int J Surg Case Rep* 2015;14:4-6. <https://doi.org/10.1016/j.ijscr.2015.06.033>
39. Yoon HK, Oh HC, Park J, Oyunbat C, Kim T. Rupture of the deep femoral artery during proximal femoral nailing following an intertrochanteric fracture: A case report. *Hip Pelvis* 2016;28(1):54-9. <https://doi.org/10.5371/hp.2016.28.1.54>
40. Roy KD, Aggarwal RA, Purohit S, Bandagi G, Marathe N. Iatrogenic pseudo-aneurysm of profunda femoris artery following fixation of intertrochanteric femur fracture – A case report and review of literature. *J Clin Diagnostic Res* 2016;10(3):RD01-3. [Consulta: 29 diciembre, 2018] Disponible en: <http://www.ncbi.nlm.nih.gov/pubmed/27134957>
41. de Raaff CAL, van Nieuwenhuizen RC, van Dorp TA. Pseudoaneurysm after pertrochanteric femur fracture: a case report. *Skeletal Radiol* 2016;45(4):575-8. <https://doi.org/10.1007/s00256-015-2315-1>
42. Potenza V, Saputo U, Catellani F, Farsetti P, Caterini R. Laceration of a branch of the profunda femoris artery caused by a spike of the displaced lesser trochanter in an inter-trochanteric femoral fracture. A case report. *Int J Surg Case Rep* 2016;24:195-8. <https://doi.org/10.1016/j.ijscr.2016.05.048>
43. Toyota T, Horiuchi H, Takizawa T, Yamazaki I, Matsunaga D, Nakamura Y, et al. A case of femoral pseudoaneurysm after surgery for intertrochanteric fracture. *J Orthop Sci* 2017;22(2):362-5. <https://doi.org/10.1016/j.jos.2015.07.003>
44. Piolanti N, Giuntoli M, Nucci AM, Battistini P, Lisanti M, Andreani L. Profunda femoris artery pseudoaneurysm after intramedullary fixation for a pertrochanteric hip fracture. *J Orthop Case Rep* 2017;7(2):74-7. <https://doi.org/10.13107/jocr.2250-0685.758>

45. Lee PYF, Rao PVR, Golding DM, Brock J. Delayed profunda femoris artery bleeding after intramedullary nailing of an unstable intertrochanteric fracture: A case report. *JBJS Case Connect* 2017;7(3):e60. <https://doi.org/10.2106/JBJS.CC.16.00217>
46. Mayurasakorn C, Phiphobmongkol V, Sridermma W, Bavonratanavech S. Profunda femoris artery injury caused by lesser trochanter fragment in intertrochanteric fracture: A case report. *Trauma Case Rep* 2017;13:14-7. <https://doi.org/10.1016/j.tcr.2017.10.006>
47. Nadal Bares L, Martínez Toribio M, de Miguel Artal M, Bonvehi Torres M. [Delayed pseudoaneurysm of deep femoral artery after surgical intervention of hip fracture. Presentation of a case]. *Rev Esp Geriatr Gerontol* 2018;53(3):165-7. [En español] <https://doi.org/10.1016/j.regg.2017.11.001>
48. Pandey NN, Raju SN, Rajagopal R, Kumar S. Iatrogenic profunda femoris artery pseudoaneurysm: Late presentation with successful endovascular microcoil embolisation. *BMJ Case Rep* 2018;11(1):e228314. <https://doi.org/10.1136/bcr-2018-228314>
49. Arbeloa-Gutierrez L, Arenas-Miquelez A, Muñoz L, Gordillo A, Eslava E, Insausti I, et al. Lateral circumflex femoral artery false aneurysm as a complication of intertrochanteric hip fracture with displaced lesser trochanter. *J Surg Case Rep* 2019;2019(6):rjz184. <https://doi.org/10.1093/jscr/rjz184>
50. Ailaney N, O'Connell R, Giambra L, Golladay G. Superior gluteal artery pseudoaneurysm following intramedullary nailing of an atypical femoral fracture. *BMJ Case Rep* 2019;12(10):e231490. <https://doi.org/10.1136/bcr-2019-231490>
51. Nossa JM, Márquez D, Rodríguez S, Muñoz JM, Alzate R, Ospina J, et al. Pseudoaneurysm of the deep femoral artery, an unusual complication in intertrochanteric hip fracture: A case study. *Curr Orthop Pract* 2019;30(6):577-81. <https://doi.org/10.1097/BCO.0000000000000808>
52. Labronici PJ, Dos Santos Filho FC, Diamantino YLO, Loureiro E, Gonçalves Ezequiel MCD, Alves SD. Proximal femur fracture and vascular injury in adults – Case report. *Rev Bras Ortop* 2019;54(3):343-6. <https://doi.org/10.1016/j.rbo.2017.09.003>